

Anexos

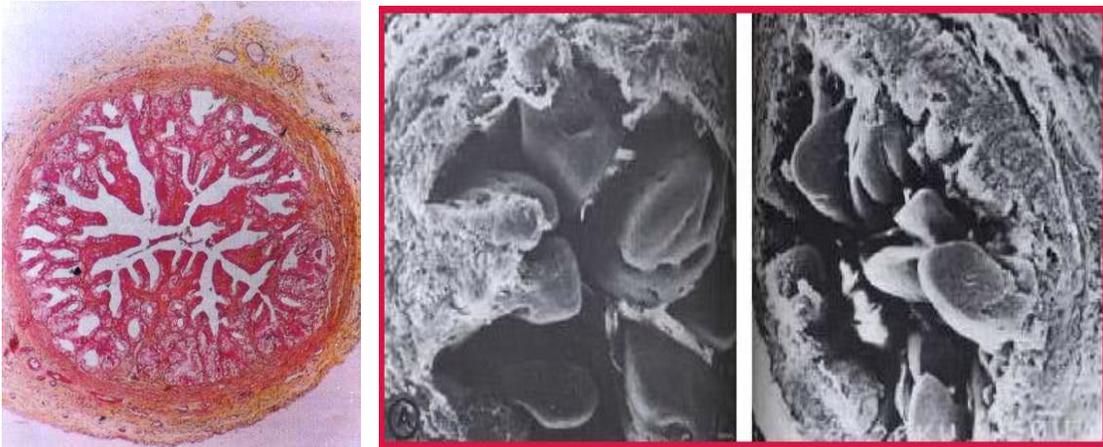

Figura 1. Sección histológica transversal de la zona de la ampolla de la tuba uterina. Puede apreciarse la complejidad de sus proyecciones presentes en la mucosa (endosalpinx).

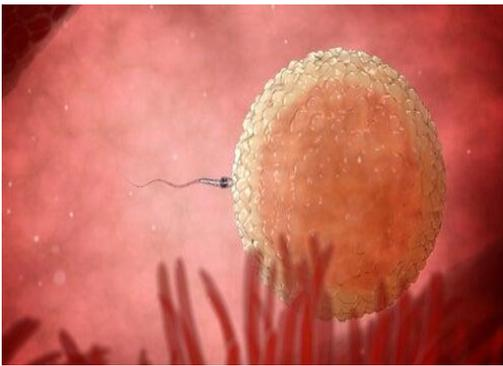

Figura 2. Encuentro del espermatozoide fecundante con el ovocito secundario para comenzar a penetrar sus envolturas. Obsérvense los cilios del endosálpinx que con su barrido arrastran al ovocito hacia la región ampular.



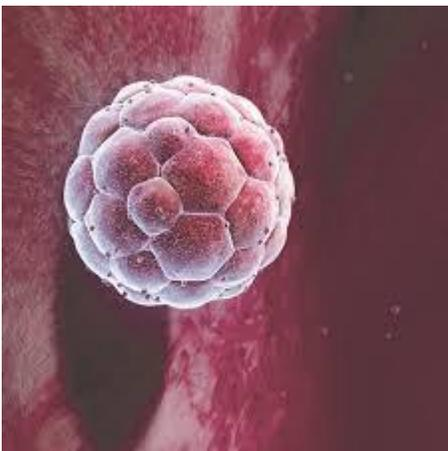

Figura 3. Estadio de Mórula de 3 a 4 días en su desplazamiento por la tuba uterina.



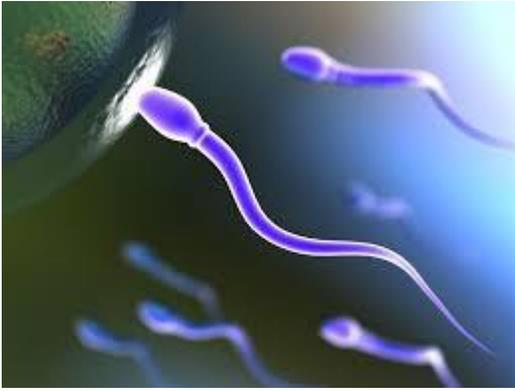

Figura 4. Varios espermatozoides se dirigen al ovocito, son atraídos por él, pero solo uno llega a penetrarlo.

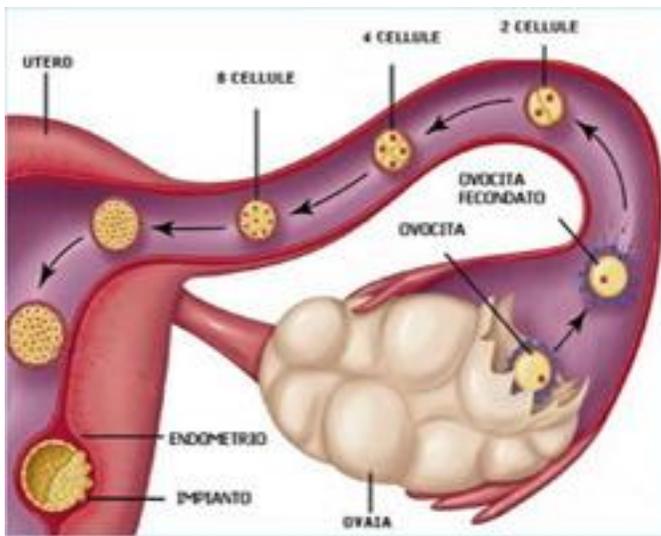

Figura 5. Acontecimientos de la primera semana del desarrollo, desde la ovulación hasta la implantación.